

Ayam Suntik

Ayam suntik adalah ayam yang diberikan air melalui suntikan ke dalam daging dengan tujuan menambah berat daging.

Ciri-ciri ayam suntik:

- Perhatikan pada dada ada bekas jarum suntikan
- Kulit meregang karena daging terisi air;
- Perhatikan pada paha ada bekas jarum suntikan.



Cara Pintar
PILIH AYAM
yang Baik

Sumber informasi:

Balai Pengujian Mutu dan Sertifikasi Produk Hewan
Jl. Pemuda No. 29A, RT 01 RW 06 Tanah Sereal
Kec. Tanah Sereal, Kota Bogor, Jawa Barat 16161
Telp (0251)8377111 WA 08111109922
Email: bpmsph@pertanian.go.id

copyright: @pertanian press, 2025



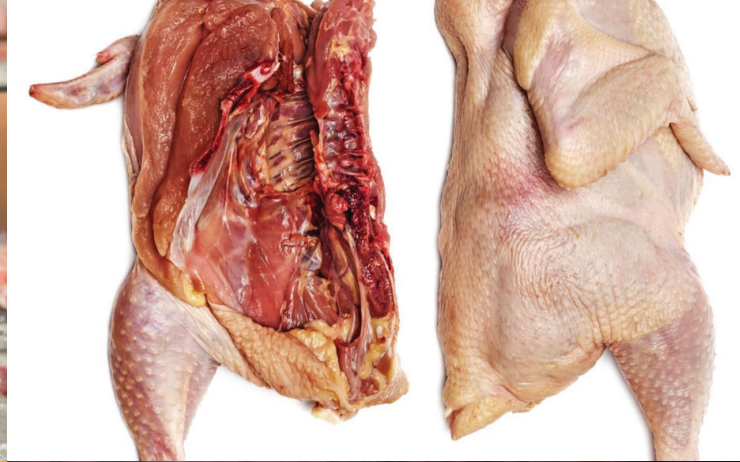

Ayam Berformalin

Ayam berformalin adalah karkas/daging ayam yang mengandung formalin yang diberikan melalui suntikan ke dalam daging atau pencelupan daging ke dalam larutan formalin.

Ciri-ciri ayam berformalin:

Perhatikan pada kulit
Pada ayam yang berformalin, jika kita cubit bagian kulitnya (dianjurkan menggunakan sarung tangan atau menggunakan pinset pada saat mencubit kulit) maka kulit tidak kembali ke semula dan kulit terlihat kaku.

Daging ayam adalah daging yang diperoleh dari pemotongan ayam yang sehat, setelah dikeluarkan isi rongga perut dan dada (jeroan).

Ciri-ciri ayam yang baik:

- Warna putih kemerahan dan cerah;
- Bau tidak menyimpang (tidak berbau amis, menyengat dan asam);
- Permukaan daging lembap (tidak kering dan tidak basah);
- Permukaan daging bersih dan tidak ada darah;
- Serabut daging relatif halus;
- Daging disimpan dalam kondisi dingin (1–10 °C);
- Kadang daging bersatu dengan kulit.



Ayam Tiren

Ayam bangkai atau ayam tiren (mati kemarin) adalah ayam yang telah mati yang disembelih atau tidak disembelih sehingga darah tidak keluar dari tubuh ayam dan banyak dijual di pasar dengan harga yang sangat murah.

Ciri-ciri ayam tiren:

1. Perhatikan pada Sayap
Pembuluh darah pada pangkal sayap berwarna biru kehitaman karena berisi darah;

2. Perhatikan permukaan karkas
Pada permukaan karkas terlihat warna kemerahan (seperti memar);
3. Perhatikan pada pembuluh darah di balik kulit
Pembuluh darah kapiler terlihat jelas (merah kehitaman);
4. Perhatikan pada daging di balik kulit
Terdapat warna kemerahan pada daging (seperti memar);
5. Perhatikan pada leher ada pembuluh darah yang tidak terpotong
Permukaan potongan saluran nafas (trakea), saluran makan (esofagus), dan pembuluh darah rata, pembuluh darah terisi darah dan berwarna kehitaman (gelap).

